

VEROS HOSPITAL VETERINÁRIO

PACIENTE: **MAX TIMAO LINO**
ESPÉCIE: CANINO
SEXO: M
RESPONSÁVEL: KAREN ANTONIA DA ROCHA LINO
REQUISITANTE: DANIELE GONDALINE SILVA

DATA : 13/06/2026 11:15
RAÇA: SHIH TZU
IDADE: 10 anos, 7 meses e 7 dias

LAUDO DE RESSONÂNCIA MAGNÉTICA

HISTÓRICO CLÍNICO RECEBIDO

Paciente encaminhado para a realização de exame de ressonância magnética com histórico de claudicação de membros torácicos, principalmente o direito. Início dos sintomas em abril 2026.

TÉCNICA

Ressonância Magnética dos segmentos cervical e cervicotorácico da coluna vertebral. Sequências multiplanares ponderadas em T1, T2, STIR, GRE, 3D e Mielo foram realizadas previamente a administração de contraste. Após administração de contraste paramagnético, sequências multiplanares ponderadas em T1, foram adquiridas.

RELATÓRIO

- Supressão do sinal epidural ventral causada por material hipointenso, nas sequências ponderadas em T1 e T2, de provável origem do ânulo fibroso discal, é visto em C2-3 e C4-5.
- O hipersinal discal está preservado, nas sequências ponderadas em T2 e STIR, em todos os discos presentes neste estudo.
- Não há alterações compressivas ou do sinal medular nos segmentos estudados.
- Não há evidências de assimetria ou alteração de sinal da musculatura presente.
- Presença de artefato de susceptibilidade magnética centrado nos tecidos moles paravertebrais da região cervical caudal dorsal.

IMPRESSÕES DIAGNÓSTICAS

1. Protusões discais em C2-3 e C4-5, sem causar compressão medular ou nervosa.
2. Discos intervertebrais hidratados.
3. Microchip de identificação/implante metálico nos tecidos moles da região cervical caudal dorsal.

VEROS HOSPITAL VETERINÁRIO

PACIENTE: **MAX TIMAO LINO**
ESPÉCIE: CANINO
SEXO: M
RESPONSÁVEL: KAREN ANTONIA DA ROCHA LINO
REQUISITANTE: DANIELE GONDALINE SILVA

DATA : 13/06/2026 11:15
RAÇA: SHIH TZU
IDADE: 10 anos, 7 meses e 7 dias

IMAGENS ILUSTRATIVAS:



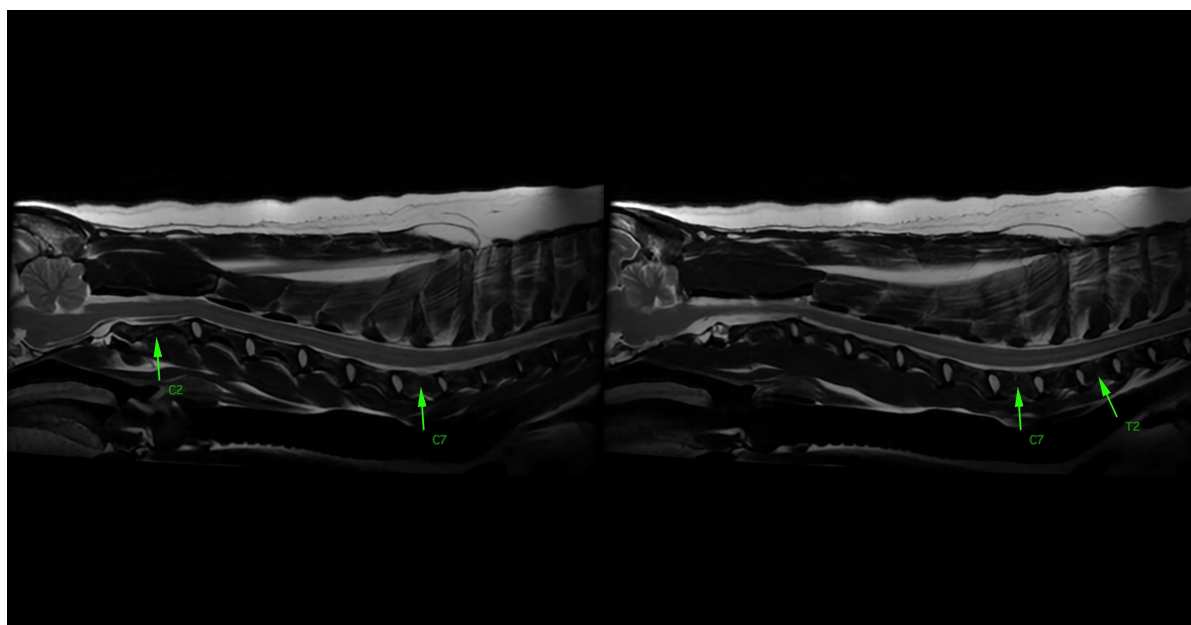

VEROS HOSPITAL VETERINÁRIO

PACIENTE: **MAX TIMAO LINO**
ESPÉCIE: CANINO
SEXO: M
RESPONSÁVEL: KAREN ANTONIA DA ROCHA LINO
REQUISITANTE: DANIELE GONDALINE SILVA

DATA : 13/06/2026 11:15
RAÇA: SHIH TZU
IDADE: 10 anos, 7 meses e 7 dias



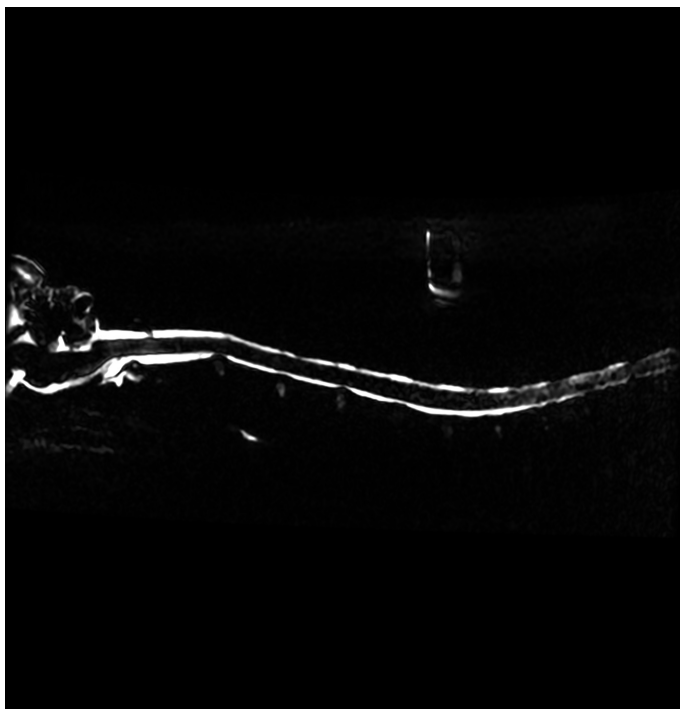

A handwritten signature in dark ink, appearing to read 'Raquel Madi'. The signature is fluid and cursive, with the last name 'Madi' being more prominent.

Raquel Madi
CRMV-SP 20.567

"A interpretação dos resultados dos exames deve ser realizada pelo médico veterinário responsável, considerando o quadro clínico do paciente"

Acesse o laudo e imagens do exame pelo nosso site: www.veros.vet
Login: 43794 Senha: 4 primeiros dígitos do CPF do tutor